

Haga su diagnóstico

Roberto F. Herrera Méndez^{a,b}

Sección a cargo del grupo del Dr. José Luis Ramírez Arias

Varón de 78 años, ingresa por dolor abdominal con náusea y vómito; es hipertenso, hace 3 meses sufrió trombosis de miembros pélvicos, refiere colecistectomía hace 30 años y resección intestinal hace 10 años.

1. ¿Qué estudio se muestra en la figura 1?

- a) Corte axial de tomografía computada en fase simple
- b) Tomografía en plano coronal oblicuo en fase simple
- c) Resonancia magnética en plano coronal

- d) Tomografía en plano coronal oblicuo en fase arterial
- e) Corte axial de tomografía abdominal en fase arterial

2. ¿Qué estudio se observa en la figura 2?

- a) Corte axial de tomografía
- b) Corte sagital de tomografía
- c) Corte axial de resonancia magnética
- d) Corte sagital de resonancia magnética
- e) Corte axial de tomografía por emisión de positrones

3. ¿Qué patología se observa en la figura 1?

- a) Colecistitis crónica litiásica
- b) Trombosis de la vena porta calcificada
- c) Coledocolitiasis
- d) Material quirúrgico en lecho vesicular

- e) Placas de ateroma calcificadas en la arteria hepática

4. ¿Qué patología se observa en la figura 2?

- a) Esplenomegalia, hernia epigástrica y aterosclerosis
- b) Hernia hiatal y esplenomegalia
- c) Aterosclerosis y quistes hepáticos
- d) Aterosclerosis y lipoma en la pared anterior del abdomen
- e) Hernia epigástrica y aterosclerosis

5. ¿Qué antecedente se asocia con la patología del padecimiento actual?

- a) Hipertensión arterial sistémica
- b) Trombosis de miembros pélvicos
- c) Colecistectomía
- d) Hipertensión portal
- e) Sedentarismo

^aResidente del Curso de Imagenología Diagnóstica y Terapéutica. División de Posgrado. Facultad de Medicina. UNAM. Ciudad de México.

^bHospital Ángeles Pedregal. Ciudad de México.

Correspondencia: suecudac@gmail.com



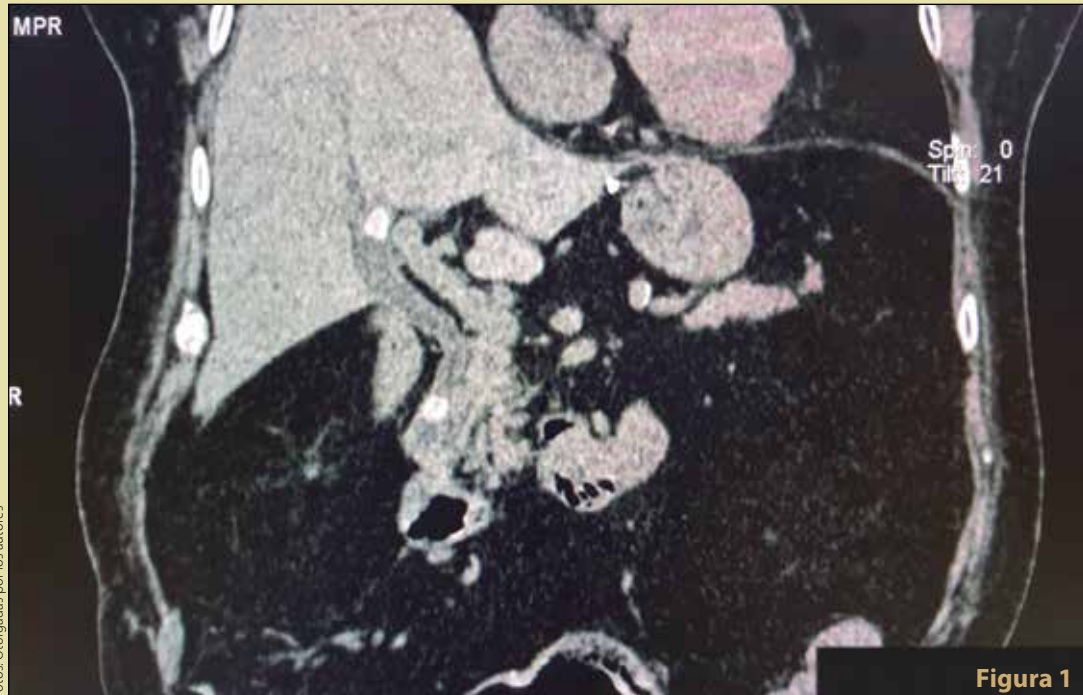

Fotos: Otorgadas por los autores

Figura 1

BIBLIOGRAFÍA

- Bullard Dunn KM, Rothenberger DA. Colon, recto y ano. En: Brunicki FC, Andersen DK, Billiar TR, Dunn DL, Hunter JG, Matthews JB y Pollock RE. Schwartz Principios de Cirugía. México: Mc Graw-Hill; 2011.
- Motta Ramírez A, Rodríguez Treviño C. Abordaje diagnóstico por imagen en patología benigna de la vesícula y vías biliares. Cirugía Endoscópica. 2010;11(2).



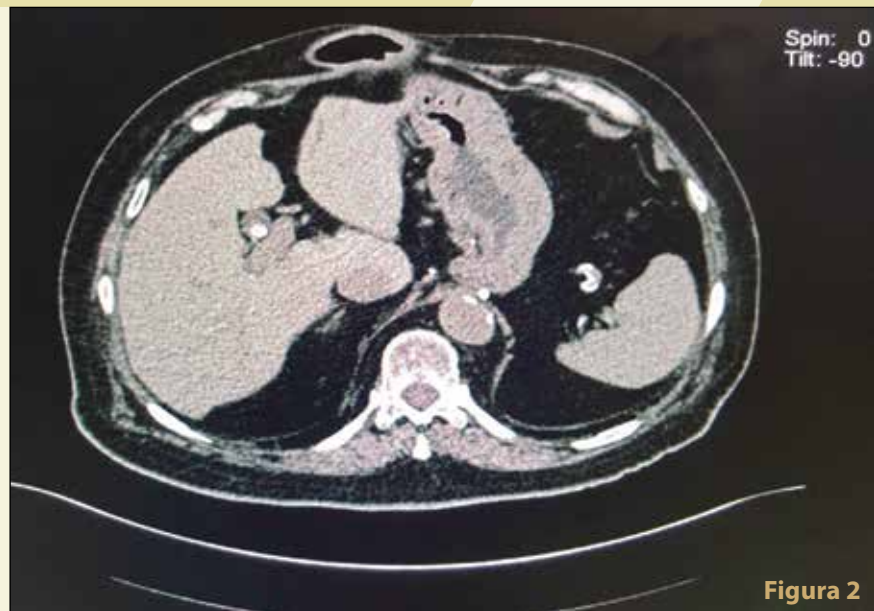

Figura 2

Respuestas
1. (b)
2. (a)
3. (c)
4. (e)
5. (c)